

Septembre 2025 - Volume 7

LE MAG'VETIA

Le bulletin d'information Alvetia à destination des Vétérinaires



SOMMAIRE

Le mot des Associés

[Page 2](#)

Retour sur un cas clinique :

Un carcinome à cellules squameuses périoculaire chez un *Pogona vitticeps* de 7 ans

[Page 3](#)

Le DMV GARCIA Marcos, Spécialiste en chirurgie (Dipl ECVS), intègre notre équipe

[Page 5](#)

Nos cliniciens et assistants font leur rentrée

[Page 6](#)

Nouvelle clinique - Avancée de la construction

[Page 7](#)



LE MOT DES ASSOCIÉS



Chères Consoeurs, Chers Confrères,

Nous sommes très heureux de vous retrouver pour cette rentrée avec la septième édition du Mag'Vetia.

DMV **DISS** Nicolas
DMV **LEGRANDJACQUES** Anne-Claire
DMV **GUYON** Jérémie
DMV **THIREAU** Pierre

Au cœur de ce nouveau numéro, nous reviendrons avec vous sur un cas clinique d'un carcinome à cellules squameuses périoculaire chez un *Pogona vitticeps* de 7 ans.

En parallèle, nous sommes ravis de vous annoncer que le DMV **GARCIA** Marcos, Spécialiste en chirurgie (Dipl ECVS), intègre notre équipe.

Notre nouvelle promotion de cliniciens et d'assistants a fait sa rentrée. C'est au total 8 nouveaux vétérinaires qui vont venir renforcer notre belle Equipe Soignante.

Pour finir, vous trouverez joint à ce numéro, l'invitation à notre prochaine soirée confraternelle le 06 novembre prochain. En partenariat avec Velvet, le don du corps animal sera à l'honneur. Vétérinaires et ASV sont les bienvenus.

Bonne lecture

L'Equipe Alvetia

RETOUR SUR UN CAS CLINIQUE

Un carcinome à cellules squameuses périoculaire chez un *Pogona vitticeps* de 7 ans

Clinique vétérinaire

Croq mou est un *Pogona vitticeps*, mâle, de 7 ans qui a été présenté suite à l'apparition de plusieurs masses palpébrales non prurigineuses. En raison de l'augmentation de taille de celles-ci sur 3 semaines, la vision de l'animal s'est détériorée provoquant des difficultés lors de la chasse. Le lézard présente un état général globalement bon.

- ▶ Le diagnostic différentiel de ces masses est : un kératoacanthome, un carcinome à cellules squameuses ou autre néoplasie (papillome, mélanome, ...), un abcès (bactérien ou fongique), une lésion papillomateuse virale, une plaie chronique fibrosée.
- ▶ Après une prémédication avec de la morphine 1 mg/kg IM, l'animal a été induit avec de l'alfaxalone 10 mg/kg IV. L'animal a été intubé et de l'isoflurane à 2% a été délivré. L'exérèse totale des masses a été réalisée et celles-ci ont été envoyées en analyse histopathologique. Compte tenu du déficit cutané, les berges de la plaie ont été rapprochées avec des points éversants, afin d'effectuer une cicatrisation par seconde intention.
- ▶ Le diagnostic de carcinome à cellules squameuses a été confirmé par le laboratoire.
- ▶ Des soins locaux et une pommade chimio thérapeutique à base de 5 fluoro-uracile a été appliquée durant la cicatrisation, à son domicile.
- ▶ Un contrôle post opératoire a été fixé 7 jours après l'intervention puis 15 jours et un mois plus tard pour le retrait des points de suture.
- ▶ Des contrôles sont mis en place tous les 4 mois pour surveiller une éventuelle récurrence locale palpébrale ou corporelle distante.
- ▶ Les carcinomes à cellules squameuses sont des tumeurs malignes dont le tropisme est plutôt cutané ou à la jonction cutanéomuqueuse. Celles-ci sont retrouvées au niveau de la peau, des tissus périoculaires ou au niveau du cloaque. Elles peuvent être localement invasives, voire occasionner des infections en raison du prurit. Les ultraviolets pourraient hypothétiquement participer à leur apparition.

Cas clinique rédigé par le **DMV GANDAR Frédéric**



J0



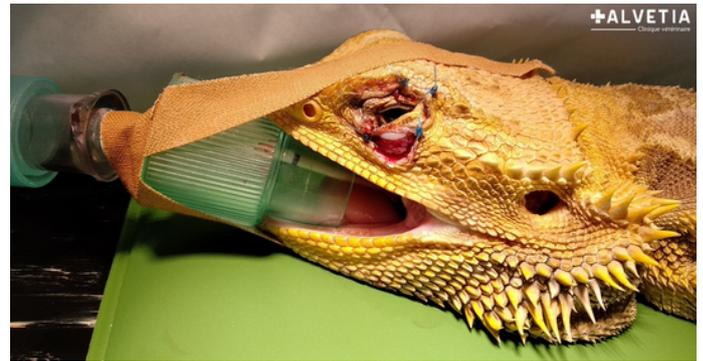

Post-opératoire



J15 post-opératoire



4 mois post-opératoire

Pôle NAC Alvetia

Responsables du service

DMV GANDAR Frédéric
PhD - Dipl ECZM (Herp)
Spécialiste Reptiles & Amphibiens

DMV DEFLERS Hélène
PhD - Dipl ECZM (SM)
Spécialiste Petits Mammifères

Vétérinaires du service

DMV DASSA Benjamin
DE Médecine et Chirurgie des NAC

DMV ROESER Laurie
Vétérinaire NAC

DMV EVRARD Eloïse
Clinicat NAC

L'ACTU DE LA

CLINIQUE

Le DMV GARCIA Marcos, Spécialiste en Chirurgie, rejoint notre équipe

Nous avons le plaisir d'annoncer que le DMV GARCIA Marcos, Spécialiste en Chirurgie (Dipl. ECVS), rejoint notre équipe !

Après un premier passage très apprécié en juillet dernier, il a choisi de renouveler l'expérience et intégrera dès septembre, en présence partielle, notre service de chirurgie.

Son expertise couvre un large panel de chirurgies avancées : orthopédiques (TPLO, CBLO, corrections angulaires...), neurologiques (hernies discales, luxations vertébrales, syndrome de Wobbler...), thoraciques (PDA, lobectomies pulmonaires...) et tissus mous (shunts porto-systémiques, reconstructions cutanés, uretères ectopiques...). Les techniques mini-invasives telles que l'arthroscopie et la coelioscopie font également partie de son champ de compétence !

Un grand merci à Marcos pour sa confiance et bienvenue parmi nous !



Les vétérinaires du service chirurgie :

DMV DISS Nicolas

DMV LEGRANDJACQUES Anne-Claire

DMV GARCIA Marcos

DMV LEBOUTTE Laure-Anne

DMV BUSUITO Alexandre

DMV MOREAU Marion

DMV BOURGUIGNON Valentine

DMV CARASSOU Anne-Sophie

DMV ROBERT Doriane

DMV TUBIANA Manon

Nos cliniciens et assistants font leur rentrée

Qui dit rentrée, dit nouvelle promotion de cliniciens et d'assistants !

Mais avant, nous souhaitons remercier notre promotion sortante de cliniciens et assistants pour leur travail, leur professionnalisme et leur esprit d'équipe durant toute cette année.

Le 25 août, nous avons eu le plaisir d'accueillir 6 nouvelles jeunes vétérinaires au sein de notre équipe dans le cadre de notre programme clinicat :

- 🐾 **DMV MARTIN Léa** : Clinicat généraliste
- 🐾 **DMV FAEDI Anne-Charlotte** : Clinicat généraliste
- 🐾 **DMV DESPEAUX Victoria** : Clinicat généraliste
- 🐾 **DMV VILLAIN Léna** : Clinicat généraliste
- 🐾 **DMV EVRARD Eloise** : Clinicat NAC
- 🐾 **DMV ROBERT Doriane** : Clinicat chirurgie

Le 1er septembre, le 🐾 **DMV TUBIANA Manon**, nous a rejoint pour réaliser sa première année d'Assistanat de Chirurgie.

Le 1er octobre, ce sera au tour du 🐾 **DMV MILLERET Christelle** de nous rejoindre dans le cadre de sa 3ème année d'Assistanat de Chirurgie.

Plusieurs vétérinaires de notre équipe déjà présents l'année passée, poursuivent également en Assistanat : le 🐾 **DMV BUSUITO Alexandre**, le 🐾 **DMV LEBOUTTE Laure-Anne** et le 🐾 **DMV MOREAU Marion** réalisent un Assistanat de Chirurgie.

Le 🐾 **DMV FOUCART Sofia**, le 🐾 **DMV CRISTINA Eva** et le 🐾 **DMV PRUNEAU Virgile** poursuivent, quant à eux, en Assistanat d'Imagerie.

Nous leur souhaitons la bienvenue dans notre équipe !



DMV MARTIN

DMV FAEDI

DMV DESPEAUX

DMV VILLAIN



DMV EVRARD

DMV ROBERT

DMV TUBIANA

L'ACTU DE LA

CLINIQUE

Nouvelle clinique - Avancée de la construction

Nous avons une excellente nouvelle à vous partager !

La construction de notre nouvelle clinique, à **Terville**, a commencé il y a maintenant quelques semaines. Notre déménagement est prévu **au second semestre 2026**.

Pour rappel, cette future structure aura une superficie d'environ 2500m².
Notre offre de soins s'élargira avec notamment :

- ▶ Un service d'urgence autonome pour répondre à la demande croissante de nos confrères,
 - ▶ Une IRM de haut champ,
 - ▶ 5 blocs chirurgicaux,
 - ▶ 20 salles de consultation,
 - ▶ Une salle d'hydrothérapie,
- ▶ Des espaces dédiés pour chaque discipline,
- ▶ Un pôle de formation, de réception et d'accueil d'intervenants extérieurs,

La nouvelle clinique se situera à moins de 5min de notre emplacement actuel.

Un grand merci à vous pour votre confiance depuis toutes ses années.
Pour suivre l'avancée des travaux, n'hésitez pas à consulter régulièrement notre site internet.



**Pour suivre l'actualité
de la nouvelle clinique,
flashez le QR Code**





www.alvetia.fr

